*...going one step further*



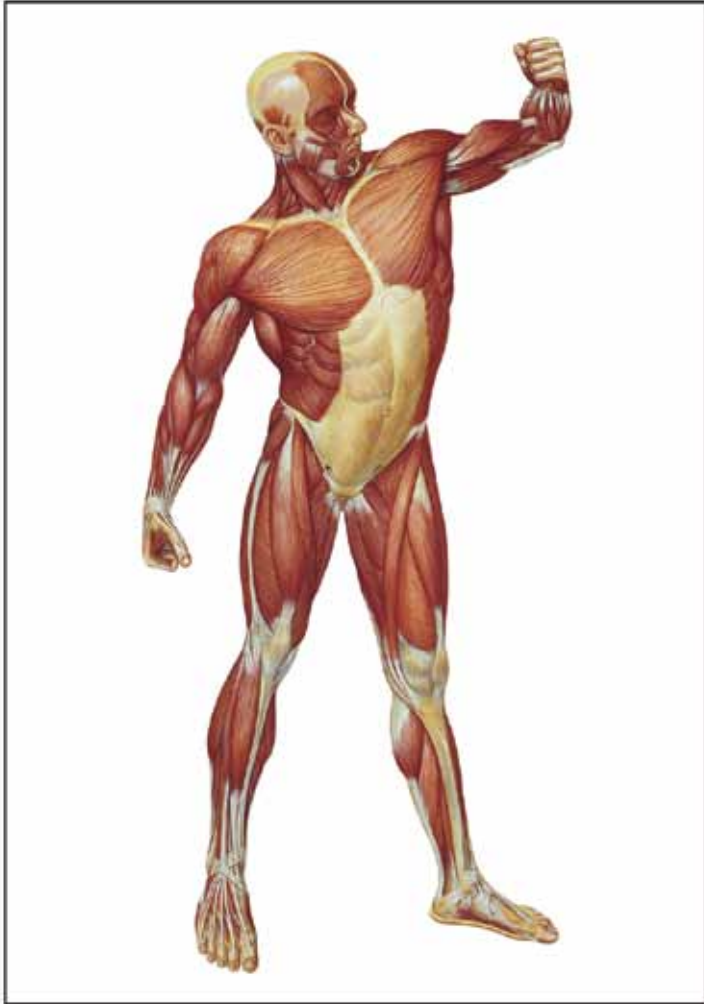

**V2003**

(1001149/4006514)



## Latin

- 1 M. occipitofrontalis, Venter frontalis
- 2 M. orbicularis oculi, Pars orbitalis
- 3 M. orbicularis oculi, Pars palpebralis
- 4 M. procerus
- 5 M. nasalis
- 6 M. levator labii superioris aleaque nasi
- 7 M. levator labii superioris
- 8 M. zygomaticus minor
- 9 M. orbicularis oris
- 10 M. zygomaticus major
- 11 M. temporoparietalis
- 12 M. auricularis superior
- 13 M. auricularis anterior
- 14 M. occipitofrontalis, Venter occipitalis
- 15 M. buccinator
- 16 M. masseter
- 17 M. mentalis
- 18 M. depressor anguli oris
- 19 M. sternohyoideus
- 20 M. omohyoideus, Venter superior
- 21 M. thyrohyoideus
- 22 M. sternocleidomastoideus
- 23 M. levator scapulae
- 24 M. scalenus anterior
- 25 M. scalenus medius
- 26 M. scalenus posterior
- 27 M. omohyoideus, Venter inferior
- 28 M. trapezius
- 29 Clavicula
- 30 M. deltoideus
- 31 M. pectoralis major
- 32 M. coracobrachialis
- 33 M. triceps brachii
- 34 M. biceps brachii
- 35 M. brachialis
- 36 M. pronator teres
- 37 M. extensor carpi radialis longus
- 38 M. brachioradialis
- 39 M. extensor carpi radialis brevis
- 40 M. extensor digitorum
- 41 M. flexor carpi radialis
- 42 M. palmaris longus
- 43 M. flexor carpi ulnaris
- 44 M. extensor carpi ulnaris
- 45 M. flexor digitorum superficialis
- 46 M. flexor pollicis longus
- 47 Ulna
- 48 M. abductor digiti minimi
- 49 M. abductor pollicis brevis
- 50 M. abductor pollicis longus
- 51 M. extensor pollicis brevis
- 52 Retinaculum extensorum
- 53 Musculi interossei dorsales
- 54 M. latissimus dorsi
- 55 M. serratus anterior
- 56 M. obliquus externus abdominis
- 57 Vagina musculi recti abdominis
- 58 Linea alba
- 59 M. glutaeus medius
- 60 M. tensor fasciae latae
- 61 M. iliopsoas
- 62 Canalis inguinalis
- 63 M. pectineus
- 64 M. adductor longus
- 65 M. gracilis
- 66 M. sartorius
- 67 M. vastus lateralis
- 68 M. rectus femoris
- 69 M. adductor magnus
- 70 M. vastus medialis
- 71 M. semimembranosus
- 72 Tendo musculi semitendinosi
- 73 Patella
- 74 Ligamentum patellae
- 75 Caput fibulae
- 76 M. fibularis longus
- 77 M. extensor digitorum longus
- 78 M. tibialis anterior
- 79 Tibia
- 80 M. gastrocnemius
- 81 M. fibularis brevis
- 82 M. fibularis brevis
- 83 M. flexor digitorum longus
- 84 M. extensor hallucis longus
- 85 Fibula
- 86 Retinaculum musculorum extensorum inferius
- 87 M. extensor digitorum brevis
- 88 M. extensor hallucis brevis
- 89 M. abductor hallucis
- 90 M. abductor digiti minimi
- 91 Musculi interossei dorsales
- 92 Tendo calcaneus (Achillis)
- 93 Calcaneus

# The Muscles of Man, anterior view

English

- 1 Venter frontalis of scalp muscle
- 2 Orbicular muscle of eye
- 3 Palpebral part of orbicular muscle of eye
- 4 Procerus muscle
- 5 Nasal muscle
- 6 Elevator of upper lip and wing of nose
- 7 Elevator of upper lip
- 8 Zygomaticus minor muscle
- 9 Orbicular muscle of mouth
- 10 Zygomaticus major muscle
- 11 Temporoparietal muscle
- 12 Superior auricular muscle
- 13 Anterior auricular muscle
- 14 Venter occipitalis of scalp muscle
- 15 Buccinator muscle
- 16 Masseter muscle
- 17 Mentalis muscle
- 18 Depressor anguli oris muscle
- 19 Sternohyoid muscle
- 20 Omohyoid muscle
- 21 Thyrohyoid muscle
- 22 Sterno-cleido-mastoid muscle
- 23 Levator scapulae muscle
- 24 Scalenus anterior muscle
- 25 Scalenus medius muscle
- 26 Scalenus posterior muscle
- 27 Inferior belly of the omohyoid muscle
- 28 Trapezius muscle
- 29 Clavicle
- 30 Deltoid muscle
- 31 Pectoralis major muscle
- 32 Coracobrachialis muscle
- 33 Triceps brachii muscle
- 34 Biceps brachii muscle
- 35 Brachialis muscle
- 36 Pronator teres muscle
- 37 Extensor carpi radialis longus muscle
- 38 Brachioradialis muscle
- 39 Extensor carpi radialis brevis muscle
- 40 Extensor digitorum muscle
- 41 Radial flexor of wrist
- 42 Palmaris longus muscle
- 43 Ulnar flexor of wrist
- 44 Extensor carpi ulnaris muscle
- 45 Flexor digitorum sublimis muscle
- 46 Flexor pollicis longus muscle
- 47 Ulna
- 48 Abductor of little finger
- 49 Short abductor of thumb
- 50 Long abductor of thumb muscle
- 51 Short extensor of thumb
- 52 Extensor retinaculum
- 53 Dorsal interosseous muscles of hand
- 54 Latissimus dorsi muscle
- 55 Serratus anterior muscle
- 56 Obliquus abdominis externus muscle
- 57 Rectus sheath
- 58 Linea alba
- 59 Gluteus medius muscle
- 60 Tensor fasciae latae
- 61 Iliopsoas muscle
- 62 Inguinal canal
- 63 Pectineus muscle
- 64 Adductor longus muscle
- 65 Gracilis muscle
- 66 Sartorius muscle
- 67 Vastus lateralis muscle
- 68 Rectus femoris muscle
- 69 Adductor magnus muscle
- 70 Vastus medialis muscle
- 71 Semimembranosus muscle
- 72 Tendon of the semitendinosus muscle
- 73 Patella
- 74 Patellar ligament
- 75 Head of fibula
- 76 Fibularis longus muscle
- 77 Long extensor of toes
- 78 Tibialis anterior muscle
- 79 Tibia
- 80 Gastrocnemius muscle
- 81 Soleus muscle
- 82 Fibularis brevis muscle
- 83 Long flexor of toes
- 84 Long extensor of the hallux
- 85 Fibula
- 86 Inferior extensor retinaculum
- 87 Short extensor of toes
- 88 Short extensor of the hallux
- 89 Abductor hallucis muscle
- 90 Abductor of little toe
- 91 Dorsal interosseous muscles of foot
- 92 Achilles tendon
- 93 Heel-bone

# Die Muskeln des Menschen, Vorderseite

- 
- |  |   |
|--|---|
| 1 Stirnmuskel                              | 54 Breiter Rückenmuskel                   |
| 2 Augenringmuskel, Augenhöhleenteil        | 55 Vorderer Sägemuskel                    |
| 3 Augenringmuskel, Augenlidteil            | 56 Äußerer schräger Bauchmuskel           |
| 4 Nasenwurzelmuskel                        | 57 Scheide des geraden Bauchmuskels       |
| 5 Nasenrückenmuskel                        | 58 Weiße Linie                            |
| 6 Hebemuskel der Nase und der Oberlippe    | 59 Mittlerer Gesäßmuskel                  |
| 7 Oberlippenhebemuskel                     | 60 Spannmuskel der Oberschenkelbinde      |
| 8 Kleiner Jochbeinmuskel                   | 61 Darmbeinlendenmuskel                   |
| 9 Mundringmuskel                           | 62 Leistenkanal                           |
| 10 Großer Jochbeinmuskel                   | 63 Kammuskel                              |
| 11 Schläfen-Scheitelbeinmuskel             | 64 Langer Oberschenkelanziehmuskel        |
| 12 Oberer Ohrmuskel                        | 65 Schlanker Muskel                       |
| 13 Vorderer Ohrmuskel                      | 66 Schneidermuskel                        |
| 14 Hinterhauptmuskel                       | 67 Seitlicher Oberschenkelmuskel          |
| 15 Wangenmuskel                            | 68 Gerader Oberschenkelmuskel             |
| 16 Kaumuskel                               | 69 Großer Oberschenkelanziehmuskel        |
| 17 Kinnmuskel                              | 70 Innerer Oberschenkelmuskel             |
| 18 Mundwinkelsenkmuskel                    | 71 Halbmembranöser Muskel                 |
| 19 Brustzungenbeinmuskel                   | 72 Sehne des Halbsehnenmuskels            |
| 20 Schulterzungenbeinmuskel, oberer Bauch  | 73 Kniescheibe                            |
| 21 Schildzungenbeinmuskel                  | 74 Kniescheibenband                       |
| 22 Kopfwendemuskel                         | 75 Wadenbeinkopf                          |
| 23 Schulterblatthebemuskel                 | 76 Langer Wadenbeinmuskel                 |
| 24 Vorderer Treppenmuskel                  | 77 Langer Zehenstreckmuskel               |
| 25 Mittlerer Treppenmuskel                 | 78 Vorderer Schienbeinmuskel              |
| 26 Hinterer Treppenmuskel                  | 79 Schienbein                             |
| 27 Schulterzungenbeinmuskel, unterer Bauch | 80 Zwillingswadenmuskel                   |
| 28 Kapuzenmuskel                           | 81 Schollenmuskel                         |
| 29 Schlüsselbein                           | 82 Kurzer Wadenbeinmuskel                 |
| 30 Deltamuskel                             | 83 Langer Zehenbeugemuskel                |
| 31 Großer Brustmuskel                      | 84 Langer Großzehenstreckmuskel           |
| 32 Rabenschnabeloberarmmuskel              | 85 Wadenbein                              |
| 33 Dreiköpfiger Oberarmmuskel              | 86 Unteres Halteband für die Strecksehnen |
| 34 Zweiköpfiger Oberarmmuskel              | 87 Kurzer Zehenstreckmuskel               |
| 35 Oberarmmuskel                           | 88 Kurzer Großzehenstreckmuskel           |
| 36 Runder Einwärtsdrehmuskel               | 89 Großzehenabziehmuskel                  |
| 37 Langer radialer Handstreckmuskel        | 90 Kleinzehenabziehmuskel                 |
| 38 Oberarmspeichenmuskel                   | 91 Rückseitige Zwischenknochenmuskeln     |
| 39 Kurzer radialer Handstreckmuskel        | 92 Achillessehne                          |
| 40 Gemeinsamer Fingerstreckmuskel          | 93 Fersenbein                             |
| 41 Radialer Handbeugemuskel                |   |
| 42 Langer Hohlhandmuskel                   |   |
| 43 Ulnarer Handbeugemuskel                 |   |
| 44 Ulnarer Handstreckmuskel                |   |
| 45 Oberflächlicher Fingerbeugemuskel       |   |
| 46 Langer Daumenbeugemuskel                |   |
| 47 Elle                                    |   |
| 48 Kleinfingerabziehmuskel                 |   |
| 49 Kurzer Daumenabziehmuskel               |   |
| 50 Langer Daumenabziehmuskel               |   |
| 51 Kurzer Daumenstreckmuskel               |   |
| 52 Rückseitiges Handwurzelband             |   |
| 53 Rückseitige Zwischenknochenmuskeln      |   |

# Los músculos de hombre, cara anterior

Español

- 1 M. frontal
- 2 M. orbicular del ojo, parte de la órbita ocular
- 3 M. orbicular del ojo, parte del párpado
- 4 M. piramidal
- 5 M. transverso de la nariz
- 6 M. elevador común del labio superior y del ala de la nariz
- 7 M. elevador propio del labio superior
- 8 M. cigomático menor
- 9 M. orbicular de los labios
- 10 M. cigomático mayor
- 11 M. temporoparietal
- 12 M. auricular superior
- 13 M. auricular anterior
- 14 M. occipitofrontal, vientre occipital
- 15 M. buccinador
- 16 M. masetero
- 17 M. del mentón
- 18 M. triangular de los labios
- 19 M. esternohioideo
- 20 M. omohioideo, vientre superior
- 21 M. tirohioideo
- 22 M. esternocleidomastoideo
- 23 M. elevador del omóplato
- 24 M. escaleno anterior
- 25 M. escaleno medio
- 26 M. escaleno posterior
- 27 M. omohioideo, vientre inferior
- 28 M. trapecio
- 29 Clavicula
- 30 M. deltoides
- 31 M. pectoral mayor
- 32 M. coracobraquial
- 33 M. triceps braquial
- 34 M. biceps braquial
- 35 M. braquial
- 36 M. pronador redondo
- 37 Primer m. radial externo
- 38 M. braquiorradial
- 39 Segundo m. radial externo
- 40 M. extensor común de los dedos
- 41 M. flexor radial de la mano
- 42 M. palmar mayor
- 43 M. cubital anterior
- 44 M. cubital posterior
- 45 M. flexor superficial de los dedos
- 46 M. flexor largo del pulgar
- 47 Ulna, cúbito
- 48 M. abductor del dedo pequeño
- 49 M. abductor corto del pulgar
- 50 M. abductor largo del pulgar
- 51 M. extensor corto del pulgar
- 52 Ligamento dorsal del carpo
- 53 Ms. interóseos posteriores de la mano
- 54 M. dorsal ancho
- 55 M. serrato anterior
- 56 M. oblicuo externo abdominal
- 57 Vaina del músculo recto abdominal
- 58 Línea blanca
- 59 M. glúteo medio
- 60 M. tensor de fascia lata
- 61 M. psoas iliaco
- 62 Canal inguinal
- 63 M. pectíneo
- 64 M. aductor largo
- 65 M. gracilis
- 66 M. sartorio
- 67 M. vasto externo
- 68 M. recto anterior
- 69 M. aductor mayor
- 70 M. vasto interno
- 71 M. semimembranoso
- 72 Tendón del m. semitendinoso
- 73 Rótula
- 74 Ligamento de la rótula
- 75 Cabeza del peroné
- 76 M. peroneo largo
- 77 M. extensor largo común de los dedos del pie
- 78 M. tibial anterior
- 79 Tibia
- 80 M. gemelo
- 81 M. sóleo
- 82 M. peroneo corto
- 83 M. flexor largo común de los dedos del pie
- 84 M. extensor largo del dedo grueso
- 85 Peroné
- 86 Retículo inferior de los músculos extensores
- 87 M. extensor corto de los dedos del pie
- 88 M. extensor corto del dedo grueso
- 89 M. abductor del dedo grueso
- 90 M. abductor del dedo pequeño del pie
- 91 Ms. interóseos posteriores del pie
- 92 Tendón de Aquiles
- 93 Calcáneo

# Les muscles de l'homme, face antérieure

- 1 Muscle frontal
- 2 Muscle orbiculaire des paupières
- 3 Portion palpébrale du muscle orbiculaire des paupières
- 4 Muscle pyramidal du nez
- 5 Muscle transverse du nez et dilatateur des narines
- 6 Muscle releveur de l'aile du nez et de la lèvre
- 7 Muscle releveur de la lèvre supérieure
- 8 Muscle petit zygomatique
- 9 Muscle orbiculaire des lèvres
- 10 Muscle grand zygomatique
- 11 Muscle temporal
- 12 Muscle auriculaire supérieur
- 13 Muscle auriculaire antérieur
- 14 Muscle occipital
- 15 Muscle buccinateur
- 16 Muscle masséter
- 17 Muscle de la houppe du menton
- 18 Muscle triangulaire des lèvres
- 19 Muscle sterno-hyoïdien
- 20 Muscle omo-hyoïdien
- 21 Muscle thyro-hyoïdien
- 22 Muscle sterno-cléido-mastoïdien
- 23 Muscle angulaire de l'omoplate
- 24 Muscle scalène antérieur
- 25 Muscle scalène moyen
- 26 Muscle postérieur
- 27 Muscle omo-hyoïdien
- 28 Muscle trapèze
- 29 Clavicule
- 30 Muscle deltoïde
- 31 Muscle grand pectoral
- 32 Muscle brachial
- 33 Muscle triceps
- 34 Muscle biceps
- 35 Muscle brachial antérieur
- 36 Muscle rond pronateur
- 37 Muscle premier radial externe
- 38 Muscle long supinateur
- 39 Muscle deuxième radial externe
- 40 Muscle extenseur commun des doigts
- 41 Muscle grand palmaire
- 42 Muscle petit palmaire
- 43 Muscle cubital antérieur
- 44 Muscle cubital postérieur
- 45 Muscle fléchisseur superficiel des doigts
- 46 Muscle long fléchisseur du pouce
- 47 Muscle cubital
- 48 Muscle abducteur du petit doigt
- 49 Muscle court abducteur du pouce
- 50 Muscle long abducteur du pouce
- 51 Muscle court extenseur du pouce
- 52 Ligament annulaire dorsal du carpe
- 53 Muscles interosseux postérieurs de la main
- 54 Muscle grand dorsal
- 55 Muscle grand dentelé
- 56 Muscle grand oblique de l'abdomen
- 57 Gaine du muscle grand droit
- 58 Ligne blanche
- 59 Muscle moyen fessier
- 60 Muscle tenseur du fascia lata
- 61 Muscle psoas iliaque
- 62 Canal inguinal
- 63 Muscle pectiné
- 64 Muscle long adducteur de la cuisse
- 65 Muscle droit interne
- 66 Muscle couturier
- 67 Muscle vaste externe
- 68 Muscle droit antérieur de la cuisse
- 69 Muscles grand adducteur de la cuisse
- 70 Muscle vaste interne
- 71 Muscle demi-membraneux
- 72 Tendon du demi-tendineux
- 73 Rotule
- 74 Ligament rotulien <sup>®</sup>
- 75 Tête du péroné
- 76 Muscle long fibulaire
- 77 Muscle extenseur commun des orteils
- 78 Muscle jambier antérieur
- 79 Tibia
- 80 Jumeaux
- 81 Muscle soléaire
- 82 Muscle court fibulaire
- 83 Muscle long fléchisseur commun des orteils
- 84 Muscle extenseur du gros orteil
- 85 Péroné
- 86 Rétinaculum inférieur des extenseurs
- 87 Muscle pédieux
- 88 Portion interne du muscle pédieux dirigeant vers le gros orteil
- 89 Muscle court abducteur du gros orteil
- 90 Muscle court abducteur du petit orteil
- 91 Muscles interosseux postérieurs du pied
- 92 Tendon d'Achille
- 93 Calcanéum

# A Musculatura Humana, anterior

Português

- 1 Músculo occipitofrontal, frontal
- 2 Músculo orbicular das órbitas
- 3 Músculo orbicular das pálpebras
- 4 Músculo próceros
- 5 Músculo nasal
- 6 Elevador do lábio superior e asas nasais
- 7 Elevador do lábio superior
- 8 Pequeno zigomático
- 9 Orbicular dos lábios
- 10 Grande zigomático
- 11 Músculo temporoparietal
- 12 Músculo auricular superior
- 13 Músculo auricular anterior
- 14 Músculo occipital
- 15 Músculo bucinador
- 16 Masseter
- 17 Músculo mentalis
- 18 Músculo depressor do ângulo da boca
- 19 Músculo esterno-hióideo
- 20 Músculo esterno-tiróideo
- 21 Músculo tiro-hióideo
- 22 Músculo esternocleidomastóideo
- 23 Músculo elevador da escápula
- 24 Músculo escaleno anterior
- 25 Músculo escaleno médio
- 26 Músculo escaleno posterior
- 27 Músculo omo-hióideo
- 28 Músculo trapézio
- 29 Clavícula
- 30 Músculo deltóide
- 31 Músculo peitoral maior
- 32 Músculo coracobraquial
- 33 Músculo tríceps braquial
- 34 Músculo bíceps braquial
- 35 Músculo braquial
- 36 Músculo pronator teres
- 37 Músculo palmar radial longo
- 38 Músculo braquiorradial
- 39 Músculo palmar radial curto
- 40 Músculo extensor comum dos dedos
- 41 Músculo flexor radial do carpo
- 42 Músculo palmar longo
- 43 Músculo flexor ulnar do carpo
- 44 Músculo extensor do carpo ulnar
- 45 Músculo flexor superficial dos dedos
- 46 Músculo flexor longo do polegar
- 47 Ulna (cúbito)
- 48 Abdutor do dedo mínimo
- 49 Abdutor curto do polegar
- 50 Músculo abdutor longo do polegar
- 51 Músculo extensor curto do polegar
- 52 Retináculo extensor
- 53 Músculo interósseo dorsal da mão
- 54 Grande músculo dorsal
- 55 Músculo denteado posterior
- 56 Músculo oblíquo abdominal externo
- 57 Bainha do reto abdominal
- 58 Linha branca
- 59 Músculo glúteo médio
- 60 Músculo tensor da fásia lata
- 61 Músculo íliaco
- 62 Canal inguinal
- 63 Músculo pectíneo
- 64 Músculo adutor longo
- 65 Músculo grácil
- 66 Músculo sartório
- 67 Músculo vasto lateral
- 68 Músculo reto femoral
- 69 Músculo adutor magno
- 70 Músculo vasto medial
- 71 Músculo semimembranáceo
- 72 Tendão do músculo semitendinoso
- 73 Patela
- 74 Ligamento da patela
- 75 Cabeça da fíbula
- 76 Músculo fibular longo
- 77 Músculo extensor longo dos dedos do pé
- 78 Músculo tibial anterior
- 79 Tíbia
- 80 Músculo gêmeo
- 81 Músculo sóleo
- 82 Músculo fibular curto
- 83 Músculo flexor longo dos dedos
- 84 Músculo extensor longo do hálux (dedo grande do pé)
- 85 Fíbula
- 86 Retináculo inferior dos músculos extensores
- 87 Músculo extensor curto dos dedos
- 88 Músculo extensor curto do hálux (dedo grande do pé)
- 89 Músculo abdutor do hálux
- 90 Músculo abdutor do dedo mínimo
- 91 Músculo interósseo dorsal do pé
- 92 Tendão de Aquiles
- 93 Calcanhar



- |   |   |
|---|---|
| 1 M. occipitofrontale, ventre frontale        | 54 Gran dorsale                               |
| 2 M. orbicolare dell'occhio, parte orbitale   | 55 M. serrato anteriore                       |
| 3 M. orbicolare dell'occhio, parte palpebrale | 56 M. obliquo esterno addominale              |
| 4 M. procerò                                  | 57 M. retto addominale                        |
| 5 M. nasale                                   | 58 Linea alba                                 |
| 6 M. levator labii superioris alaeque nasi    | 59 M. gluteo medio                            |
| 7 M. levatore labbro superiore                | 60 M. tensore fascia larga                    |
| 8 M. zigomatico minore                        | 61 M. iliopsoas                               |
| 9 M. orbicolare della bocca                   | 62 Canale inguinale                           |
| 10 M. temporoparietale                        | 63 M. pettineo                                |
| 11 M. zigomatico maggiore                     | 64 M. adduttore lungo                         |
| 12 M. auricolare superiore                    | 65 M. gracile                                 |
| 13 M. auricolare anteriore                    | 66 M. sartorio                                |
| 14 M. occipitofrontale, ventre occipitale     | 67 M. vasto laterale                          |
| 15 M. buccinator                              | 68 M. retto del femore                        |
| 16 M. massetere                               | 69 M. adduttore magno                         |
| 17 M. mentale                                 | 70 M. vasto mediale                           |
| 18 M. depressore dell'angolo della bocca      | 71 M. semimembranoso                          |
| 19 M. sternoioideo                            | 72 Muscoli tendinei                           |
| 20 M. omoioideo, ventre superiore             | 73 Patella                                    |
| 21 M. tiroioideo                              | 74 Legamento patellare                        |
| 22 M. sternocleidomastoideo                   | 75 Testa della fibula                         |
| 23 M. elevatore della scapola                 | 76 M. del perone lungo                        |
| 24 M. scaleno anteriore                       | 77 M. estensore delle dita lungo              |
| 25 M. scaleno medio                           | 78 M. tibiale anteriore                       |
| 26 M. scaleno posteriore                      | 79 Tibia                                      |
| 27 M. omoioideo, ventre inferiore             | 80 M. gastrocnemio                            |
| 28 M. trapezio                                | 81 M. soleo                                   |
| 29 Clavicola                                  | 82 M. peronale breve                          |
| 30 M. deltoide                                | 83 M. flessore delle dita lungo               |
| 31 M. pettorale maggiore                      | 84 M. estensore dell'alluce lungo             |
| 32 M. coracobrachiale                         | 85 Fibula                                     |
| 33 M. tricipite del braccio                   | 86 Retinacolo inferiore dei muscoli estensori |
| 34 M. bicipite del braccio                    | 87 M. estensore breve delle dita              |
| 35 M. brachiale                               | 88 M. estensore breve dell'alluce             |
| 36 M. pronatore rotondo                       | 89 M. adduttore dell'alluce                   |
| 37 M. estensore del carpo radiale lungo       | 90 M. adduttore del dito mignolo              |
| 38 M. brachioradiale                          | 91 Muscoli interossei dorsali                 |
| 39 M. estensore del carpo radiale breve       | 92 Tendine di Achille                         |
| 40 M. estensore delle dita                    | 93 Calagno                                    |
| 41 M. flessore del carpo radiale              |   |
| 42 M. plasmare lungo                          |   |
| 43 M. flessore del carpo ulnare               |   |
| 44 M. estensore del carpo ulnare              |   |
| 45 M. flessore delle dita superficiale        |   |
| 46 M. flessore del pollice lungo              |   |
| 47 Ulna                                       |   |
| 48 M. adduttore del dito mignolo              |   |
| 49 M. adduttore del pollice breve             |   |
| 50 M. adduttore del pollice lungo             |   |
| 51 M. estensore del pollice breve             |   |
| 52 Retinacolo estensori                       |   |
| 53 Muscoli interossei dorsali                 |   |

# 骨格筋（前面）

日本語

- 1 前頭筋
- 2 眼輪筋
- 3 眼輪筋の眼瞼部
- 4 鼻根筋
- 5 鼻筋
- 6 上唇鼻翼挙筋
- 7 上唇挙筋
- 8 小頬骨筋
- 9 口輪筋
- 10 大頬骨筋
- 11 側頭頭頂筋
- 12 上耳介筋
- 13 前耳介筋
- 14 後頭筋
- 15 頬筋
- 16 咬筋
- 17 頤（オトガイ）筋
- 18 口角下制筋
- 19 胸骨舌骨筋
- 20 肩甲舌骨筋
- 21 甲状舌骨筋
- 22 胸鎖乳突筋
- 23 肩甲挙筋
- 24 前斜角筋
- 25 中斜角筋
- 26 後斜角筋
- 27 肩甲舌骨筋の下腹
- 28 僧帽筋
- 29 鎖骨
- 30 三角筋
- 31 大胸筋
- 32 烏口腕筋
- 33 上腕三頭筋
- 34 上腕二頭筋
- 35 上腕筋
- 36 円回内筋
- 37 長橈側手根伸筋
- 38 腕橈骨筋
- 39 短橈側手根伸筋
- 40 指伸筋
- 41 橈側手根屈筋
- 42 長掌筋
- 43 尺側手根屈筋
- 44 尺側手根伸筋
- 45 浅指屈筋
- 46 長母指屈筋
- 47 尺骨
- 48 小指外転筋
- 49 短母指外転筋
- 50 長母指外転筋
- 51 短母指伸筋
- 52 手の伸筋支帯
- 53 手の背側骨間筋
- 54 広背筋
- 55 前鋸筋
- 56 外腹斜筋
- 57 腹直筋鞘
- 58 白線
- 59 中殿筋
- 60 大腿筋膜張筋
- 61 腸腰筋
- 62 鼠径管
- 63 恥骨筋
- 64 長内転筋
- 65 薄筋
- 66 縫工筋
- 67 外側広筋
- 68 大腿直筋
- 69 大内転筋
- 70 内側広筋
- 71 半膜様筋
- 72 半腱様筋の腱
- 73 膝蓋骨
- 74 膝蓋靭帯
- 75 腓骨頭
- 76 長腓骨筋
- 77 長趾伸筋
- 78 前脛骨筋
- 79 脛骨
- 80 腓腹筋
- 81 ヒラメ筋
- 82 短腓骨筋
- 83 長趾屈筋
- 84 長母趾伸筋
- 85 腓骨
- 86 下伸筋支帯
- 87 短趾伸筋
- 88 短母趾伸筋
- 89 母趾外転筋
- 90 小趾外転筋
- 91 足の背側骨間筋
- 92 アキレス腱
- 93 踵骨

- 1 Лобное брюшко затылочно-лобной мышцы
- 2 Круговая мышца глаза, глазничная часть
- 3 Круговая мышца глаза, вековая часть
- 4 Мышца гордецов
- 5 Носовая мышца
- 6 Мышца, поднимающая верхнюю губу и крыло носа
- 7 Мышца, поднимающая верхнюю губу
- 8 Малая скуловая мышца
- 9 Круговая мышца рта
- 10 Большая скуловая мышца
- 11 Височно-теменная мышца
- 12 Верхняя ушная мышца
- 13 Передняя ушная мышца
- 14 Затылочное брюшко затылочно-лобной мышцы
- 15 Щечная мышца
- 16 Жевательная мышца
- 17 Подбородочная мышца
- 18 Мышца, опускающая угол рта
- 19 Грудино-подъязычная мышца
- 20 Лопаточно-подъязычная мышца, верхнее брюшко
- 21 Щитоподъязычная мышца
- 22 Грудино-ключично-сосцевидная мышца
- 23 Мышца, поднимающая лопатку
- 24 Передняя лестничная мышца
- 25 Средняя лестничная мышца
- 26 Задняя лестничная мышца
- 27 Лопаточно-подъязычная мышца, нижнее брюшко
- 28 Трапециевидная мышца
- 29 Ключица
- 30 Дельтовидная мышца
- 31 Большая грудная мышца
- 32 Клювовидно-плечевая мышца
- 33 Трехглавая мышца плеча
- 34 Двуглавая мышца плеча
- 35 Плечевая мышца
- 36 Круглый пронатор
- 37 Длинный лучевой разгибатель запястья
- 38 Плечелучевая мышца
- 39 Короткий лучевой разгибатель запястья
- 40 Разгибатель пальцев кисти
- 41 Лучевой сгибатель запястья
- 42 Длинная ладонная мышца
- 43 Локтевой сгибатель запястья
- 44 Локтевой разгибатель запястья
- 45 Поверхностный сгибатель пальцев кисти
- 46 Длинный сгибатель большого пальца кисти
- 47 Локтевая кость
- 48 Мышца, отводящая мизинец кисти
- 49 Короткая мышца, отводящая большой палец кисти
- 50 Длинная мышца, отводящая большой палец кисти
- 51 Короткий разгибатель большого пальца кисти
- 52 Удерживатель разгибателей
- 53 Тыльные межкостные мышцы
- 54 Широчайшая мышца спины
- 55 Передняя зубчатая мышца
- 56 Наружная косая мышца живота
- 57 Влагалище прямой мышцы живота
- 58 Белая линия живота
- 59 Средняя ягодичная мышца
- 60 Мышца, напрягающая широкую фасцию бедра
- 61 Подвздошно-поясничная мышца
- 62 Паховый канал
- 63 Гребенчатая мышца
- 64 Длинная приводящая мышца бедра
- 65 Тонкая мышца
- 66 Портняжная мышца
- 67 Латеральная широкая мышца бедра
- 68 Прямая мышца бедра
- 69 Большая приводящая мышца бедра
- 70 Медиальная широкая мышца бедра
- 71 Полуперепончатая мышца
- 72 Сухожилие полусухожильной мышцы
- 73 Надколенник
- 74 Связка надколенника
- 75 Головка малоберцовой кости
- 76 Длинная малоберцовая мышца
- 77 Длинный разгибатель пальцев стопы
- 78 Передняя большеберцовая мышца
- 79 Большеберцовая кость
- 80 Икроножная мышца
- 81 Камбаловидная мышца
- 82 Короткая малоберцовая мышца
- 83 Длинный сгибатель пальцев стопы
- 84 Длинный разгибатель большого пальца стопы
- 85 Малоберцовая кость
- 86 Нижний удерживатель сухожилий разгибателей
- 87 Короткий разгибатель пальцев стопы
- 88 Короткий разгибатель большого пальца стопы
- 89 Мышца, отводящая большой палец стопы
- 90 Мышца, отводящая мизинец стопы
- 91 Тыльные межкостные мышцы
- 92 Тяточное (Ахиллово) сухожилие
- 93 Пяточная кость

# 人体肌肉前视图

中文

- 
- 1 头肌额腹
  - 2 眼轮匝肌
  - 3 眼轮匝肌眼睑部
  - 4 降眉间肌
  - 5 鼻肌
  - 6 提上唇肌和鼻翼
  - 7 提上唇肌
  - 8 颧小肌
  - 9 口轮匝肌
  - 10 颧大肌
  - 11 颧顶肌
  - 12 耳上肌
  - 13 耳前肌
  - 14 头肌枕腹
  - 15 颊肌
  - 16 咬肌
  - 17 颊肌
  - 18 口角降肌
  - 19 胸骨舌骨肌
  - 20 肩胛舌骨肌
  - 21 甲状舌骨肌
  - 22 胸锁乳突肌
  - 23 提肩胛肌
  - 24 肩胛前肌
  - 25 肩胛中肌
  - 26 肩胛后肌
  - 27 肩胛舌骨肌下腹
  - 28 斜方肌
  - 29 锁骨
  - 30 三角肌
  - 31 胸大肌
  - 32 喙肱肌
  - 33 肱三头肌
  - 34 肱二头肌
  - 35 肱肌
  - 36 旋前圆肌
  - 37 桡侧腕伸长肌
  - 38 肱桡肌
  - 39 桡侧腕伸短肌
  - 40 趾伸肌
  - 41 桡侧腕屈肌
  - 42 掌长肌
  - 43 尺侧腕屈肌
  - 44 尺侧腕伸肌
  - 45 趾浅屈肌
  - 46 拇长屈肌
  - 47 尺骨
  - 48 小指展肌
  - 49 拇短展肌
  - 50 拇长展肌
  - 51 拇短展肌
  - 52 伸肌支持带
  - 53 手背骨间肌
  - 54 背阔肌
  - 55 前锯肌
  - 56 腹斜伸肌
  - 57 鞘直肌
  - 58 白线腹
  - 59 臀中肌
  - 60 阔筋膜张肌
  - 61 髂腰肌
  - 62 腹股沟
  - 63 耻骨肌
  - 64 长收肌
  - 65 股薄肌
  - 66 缝匠肌
  - 67 股外肌
  - 68 股直肌
  - 69 大收肌
  - 70 股内肌
  - 71 半膜肌
  - 72 半膜肌腱
  - 73 膝盖骨
  - 74 膝盖骨韧带
  - 75 腓骨头
  - 76 胫长肌
  - 77 趾长伸肌
  - 78 胫前肌
  - 79 胫骨
  - 80 腓肠肌
  - 81 比目鱼肌
  - 82 腓短肌
  - 83 趾长屈肌
  - 84 大拇趾长伸肌
  - 85 腓骨
  - 86 下伸韧带
  - 87 趾短伸肌
  - 88 大拇趾短伸肌
  - 89 大拇趾收肌
  - 90 小趾收肌
  - 91 足背骨间肌
  - 92 跟腱
  - 93 跟骨



**3B SCIENTIFIC® PRODUCTS**

**3B Scientific GmbH**

Rudorffweg 8 • 21031 Hamburg • Germany  
Tel.: + 49-40-73966-0 • Fax: + 49-40-73966-100  
[www.3bscientific.com](http://www.3bscientific.com) • [3b@3bscientific.com](mailto:3b@3bscientific.com)

© Copyright 2003 / 2006 / 2012 for instruction manual and design of product:  
3B Scientific GmbH, Germany